

Caso Estomatológico

José M. S. Amorim

Criança de 5 anos de idade, sem antecedentes patológicos dignos de registo, e que sofreu traumatismo dentário, provocado por queda.

Refere dor espontânea na região traumatizada.

Apresenta ao exame objectivo:
- edema do lábio superior e na região peri-alveolar de 5.1 com ausência do dente da sua posição normal;
- oclusão sem interferências (Fig.1)

Qual o seu diagnóstico?

Qual a atitude a tomar?



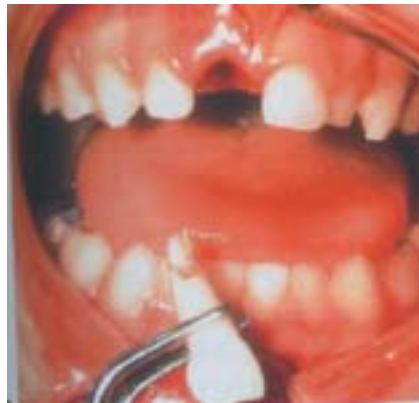

Fig. 1

O diagnóstico não oferece muitas dúvidas após a observação da figura 1.

Trata-se de uma avulsão traumática de um incisivo central superior decíduo, com fractura do terço apical do mesmo (Ver classificação das fracturas dentárias em revistas anteriores).

A atitude a tomar nesta circunstância (trata-se da avulsão simples de um dente decíduo) deve ser a de fazer a hemostase da lesão, por compressão local, usando uma compressa para morder, medicar com anti-inflamatório não esteróide e não salicilato, recomendar dieta mole e fria durante 3 dias. Orientar para o profissional da área, sem urgência.

Conforme mencionado nos números anteriores a conduta é muito diferente quando se trata de um dente definitivo ou de um dente decíduo.

No presente caso, o dente não tem necessidade de ser recolocado no alvéolo.

O que fazer e como transportar dente(s) avulsionado(s) definitivo(s)?

Se o dente estiver limpo recolocá-lo no alvéolo, segurá-lo com os dedos ou pedir à criança que morda suavemente uma compressa ou um lenço limpo e orientar a criança para observação urgente.

Se o dente estiver sujo deve proceder à sua lavagem com leite e proceder conforme mencionado no parágrafo anterior.

Se não for possível recolocar o dente (feridas importantes de tecidos orais, fracturas ósseas) guardar o dente em solução isotónica para prevenir a desidratação e morte das células do ligamento periodontal. Usar preferencialmente leite ou solução salina.

Não usar água, provocaria a lise hipotónica das células do ligamento periodontal.

Envie o doente para observação urgente por profissional da área.

BIBLIOGRAFIA

Handbook of Pediatric Dentistry, Angus C Cameron, Second edition, 2003, Mosby, pag.122.